

# ¿Reconoce esta clave diagnóstica?

Marcos Múnera-Patiño<sup>1</sup>; Juan David Ruiz<sup>2</sup>

## CASO CLÍNICO

---

Mujer de 62 años con antecedente de melanoma lentiginoso acral *in situ* en la planta izquierda, al que se le practicó resección local amplia y reconstrucción con injerto de piel total tomada de la región inguinal. La biopsia mostró márgenes laterales negativos y márgenes profundos de difícil evaluación; se perdió en el seguimiento. Dos años después, consultó por placa hiperpigmentada asintomática en el sitio del injerto, que, al parecer, no ha continuado progresando ni ha tenido cambios recientes.

1. Médico, residente de Dermatología, Universidad de Antioquia, Medellín, Colombia. ORCID: <https://orcid.org/0000-0003-0795-2920>
2. Médico dermatopatólogo; profesor de Dermatopatología, Universidad de Antioquia, Medellín, Colombia. ORCID: <https://orcid.org/0000-0002-2493-5316>

**Correspondencia:** Marcos Stivel Múnera-Patiño; **email:** marcos.munera@udea.edu.co

**Recibido:** 6/03/2023; **aceptado:** 2/03/2023

**Cómo citar:** Múnera Patiño M.S. ¿Reconoce esta clave diagnóstica?. Rev. Asoc. Colomb. Dermatol. 2022. Vol 30(4): 256-257.

**DOI:** <https://doi.org/10.29176/2590843X.1785>

**Financiación:** ninguna, **conflictos de interés:** ninguno



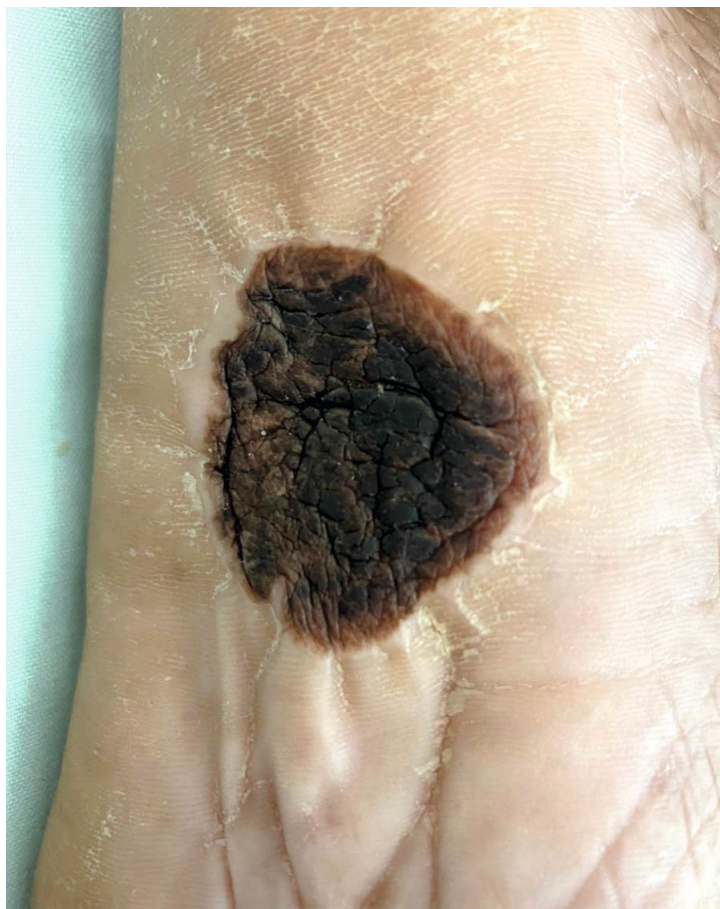

**Figura 1.** Placa bien definida, con diversos tonos de marrón y superficie irregular, de aproximadamente 4×4 centímetros, localizada en la planta izquierda y que ocupa completamente el sitio del injerto.

## ¿CUÁL ES SU DIAGNÓSTICO?

1. Melanoma lentiginoso acral persistente/recidivante
2. Hiperpigmentación del injerto
3. Queratosis seborreica
4. Hiperpigmentación postinflamatoria
5. Melanoma primario

**RESPUESTA EN LA PÁGINA 306**